









**Drug eruption : fixed drug**

**CASE 8** ผู้ป่วยชายไทยโสด อายุ 20 ปี มีประวัติได้

clindamycin&danzen 7 วันต่อมา มีไข้ กิน tylenol 1 เม็ด

เกิดขึ้น













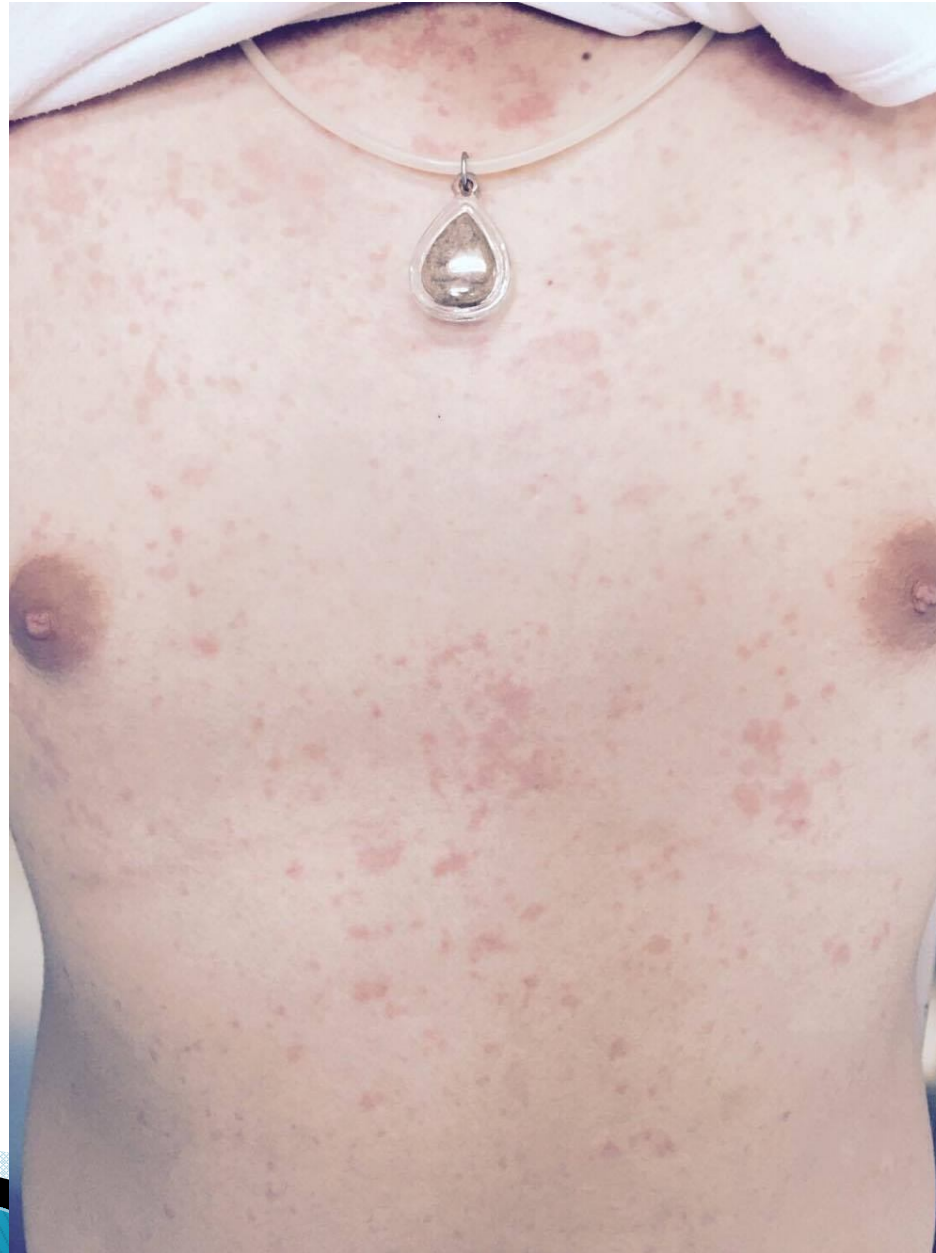

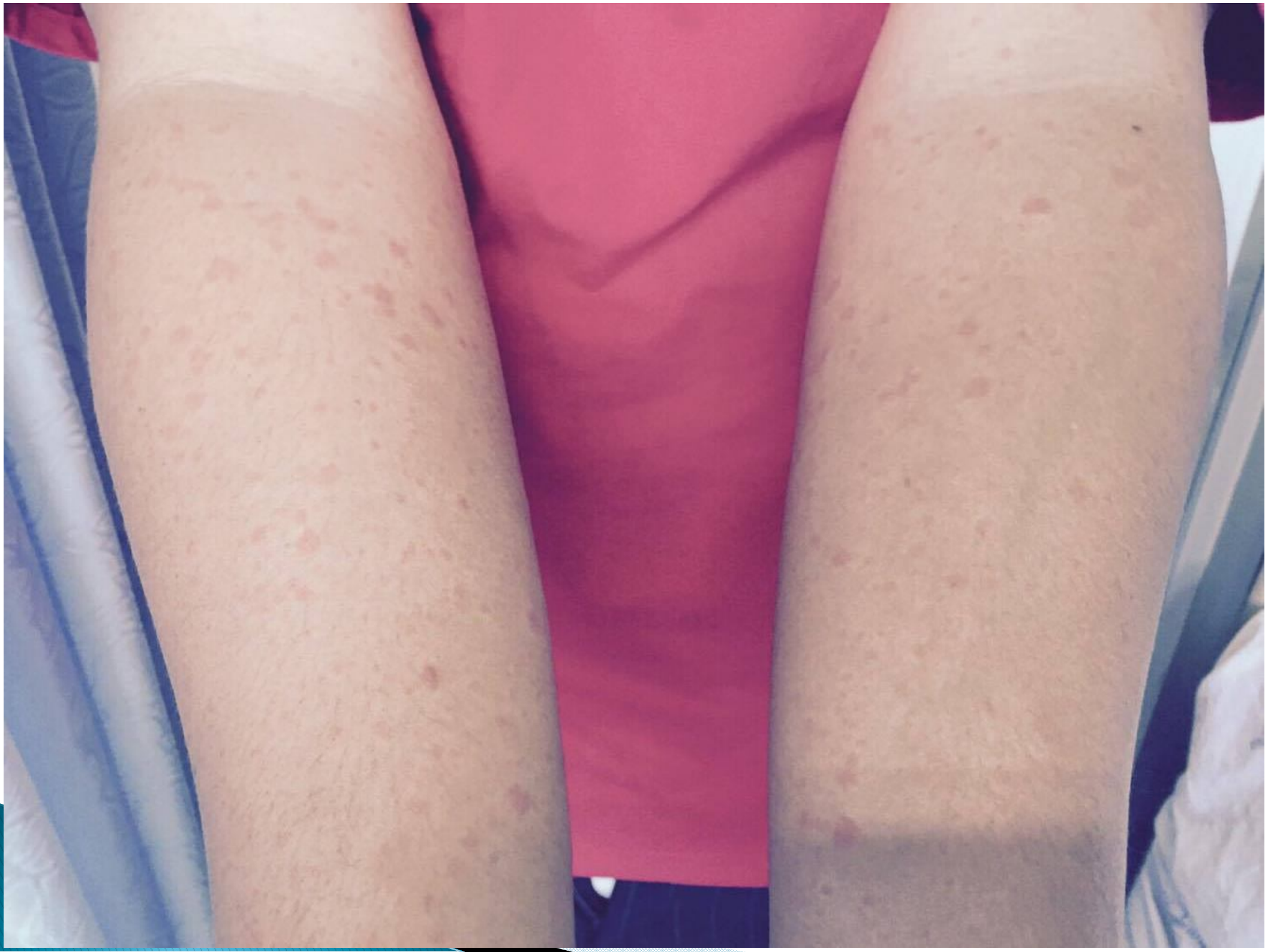

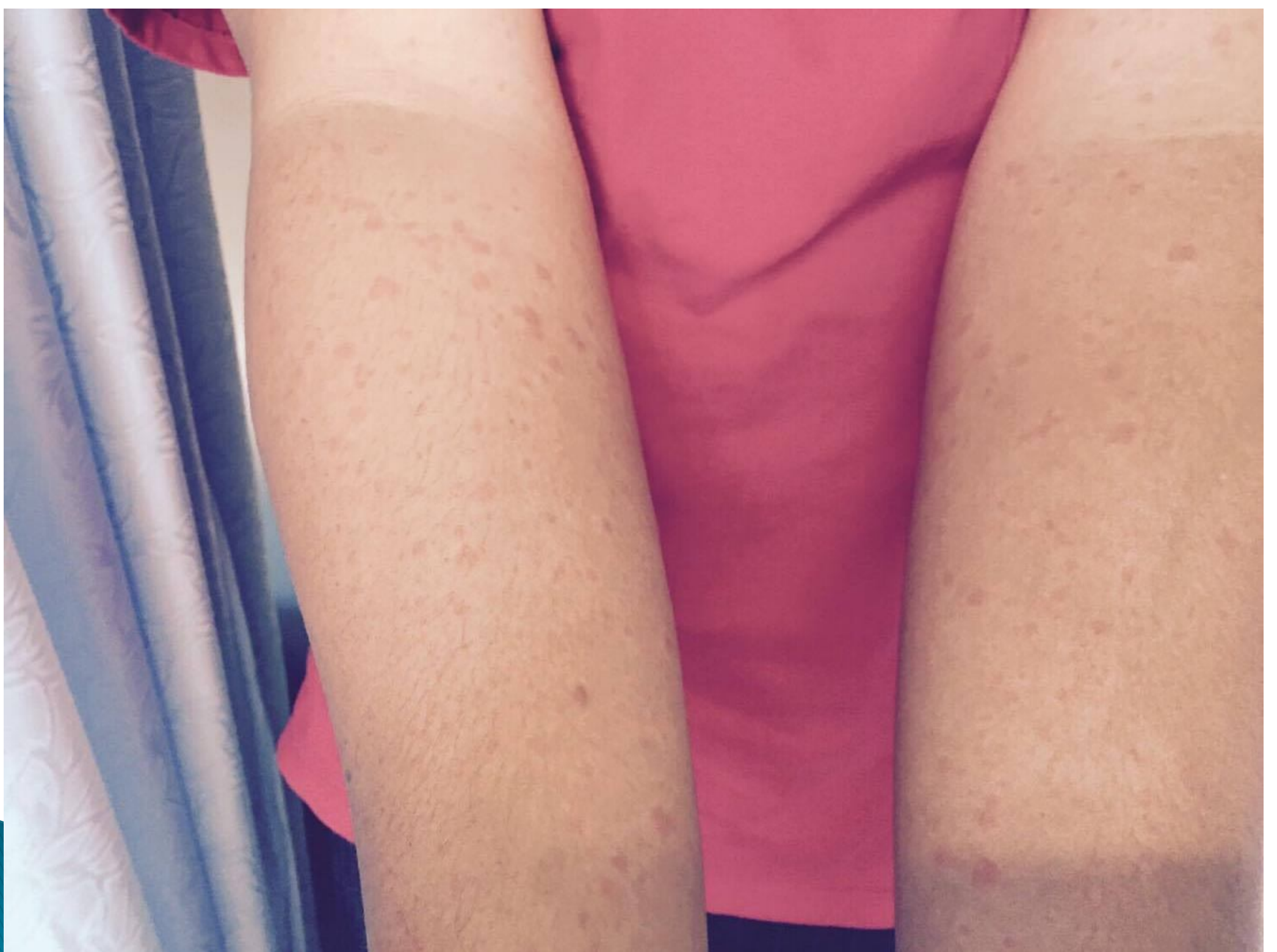

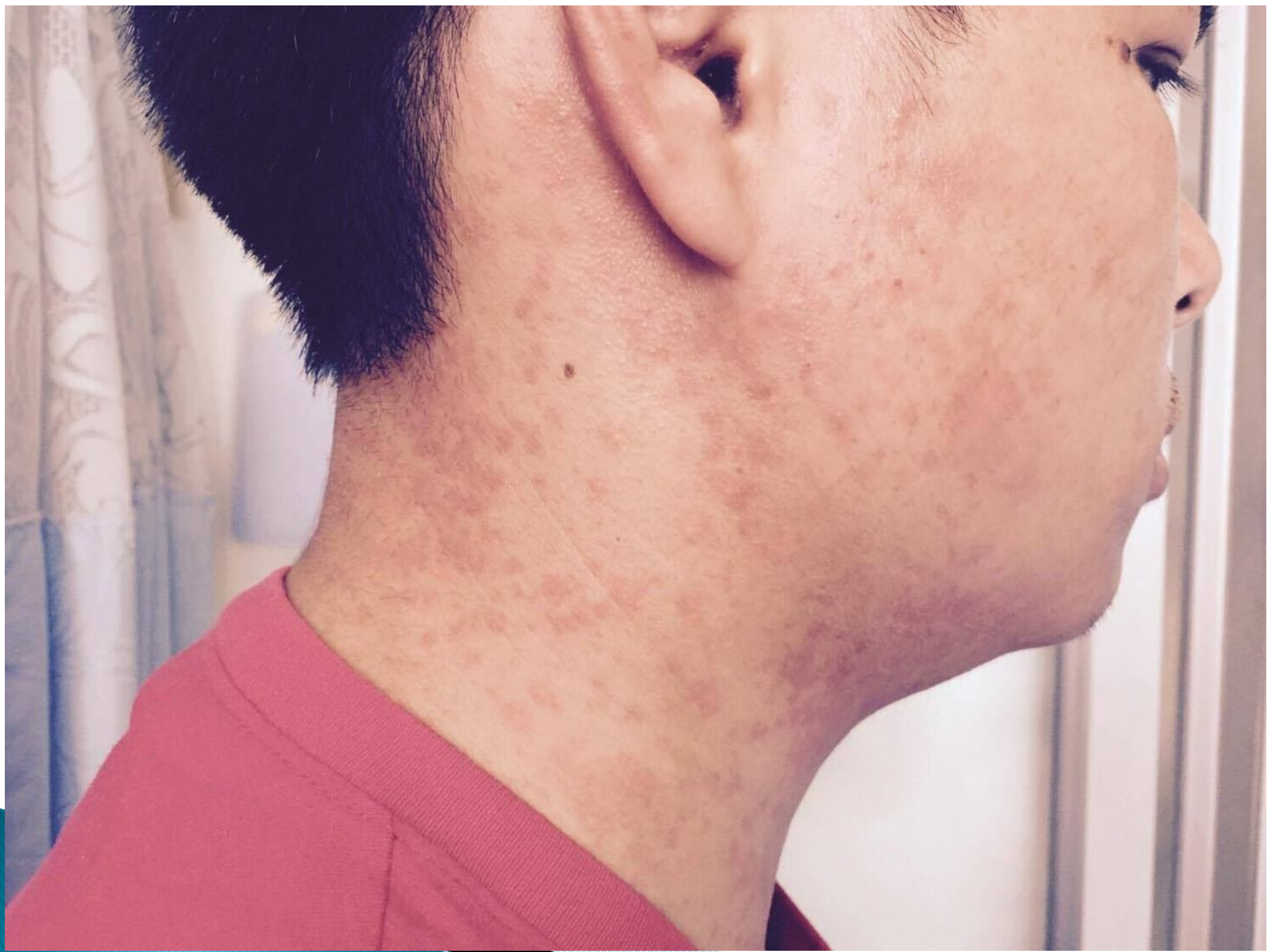

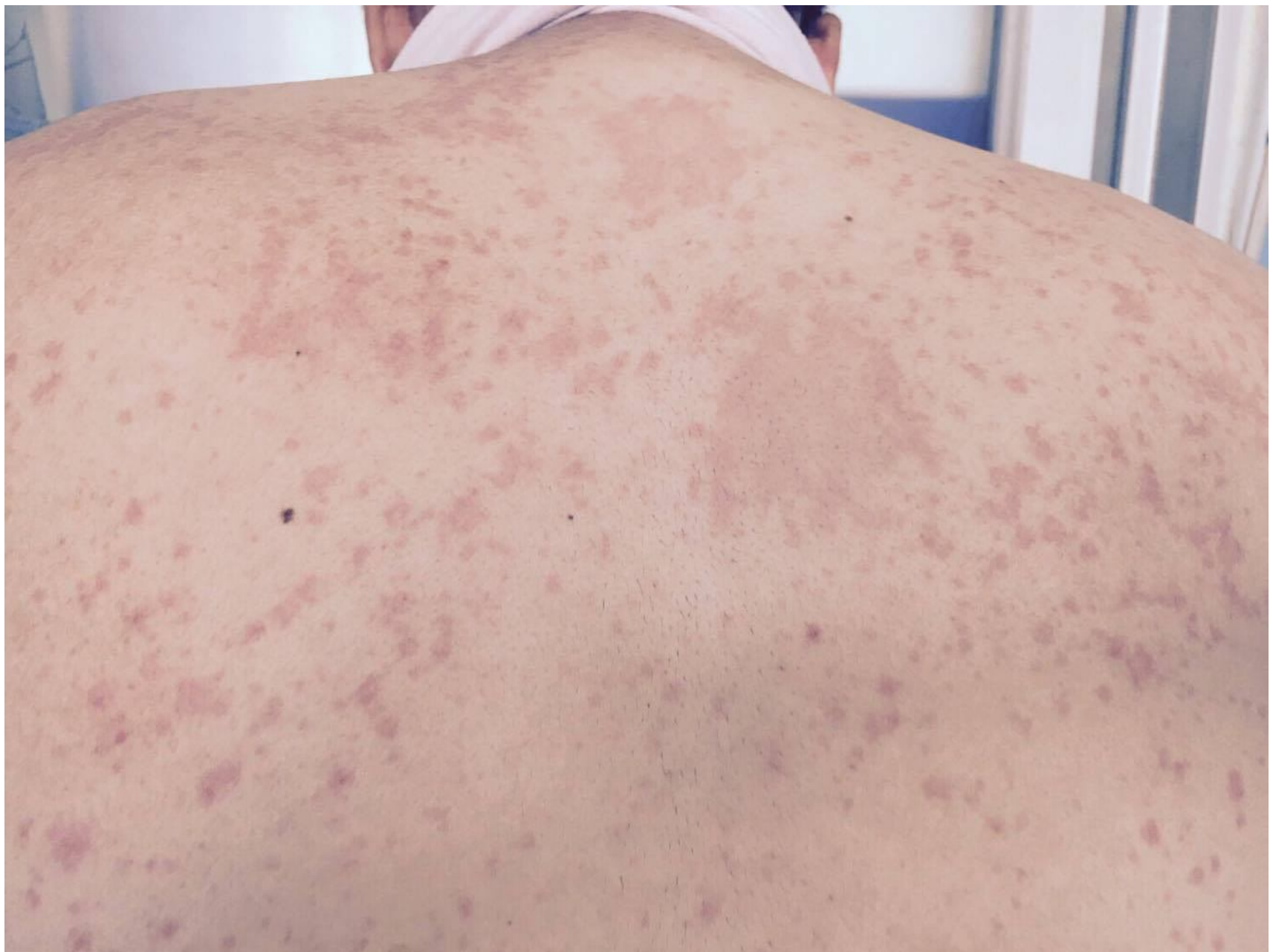

**Maculopapular rash from clindamycin**  
**DDx : viral exanthem**

**CASE 9** ผู้ป่วยชายไทย อายุ 62 ปี Case IHD & HT on losartan, ASA (81 mg), Isordil (10 mg) และ Atorvastatin (40 mg) 5 ปี มีประวัติกินยาจากเมืองจีน 9 วัน







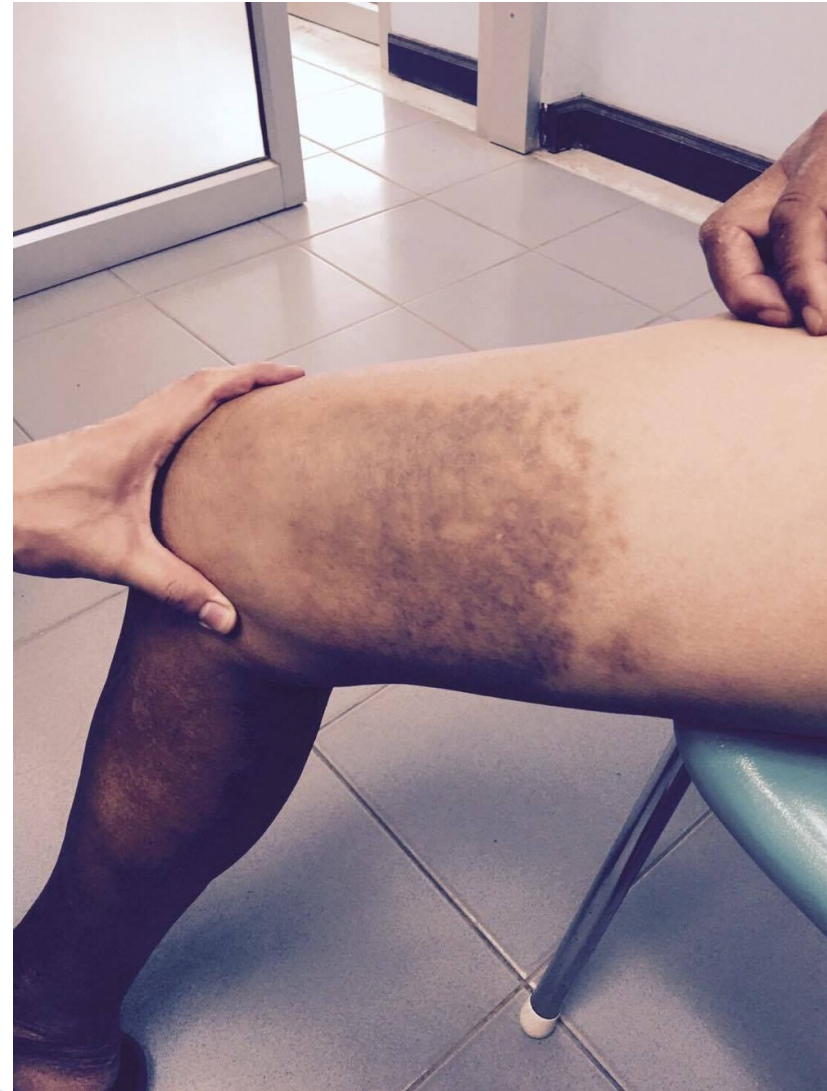

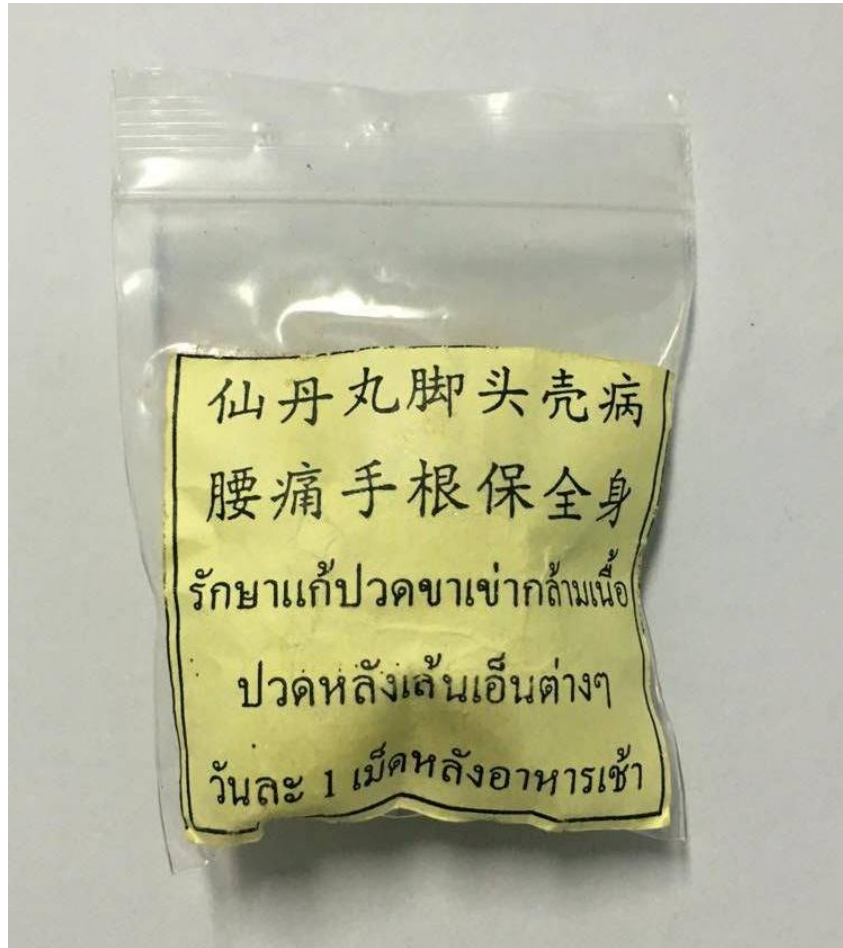

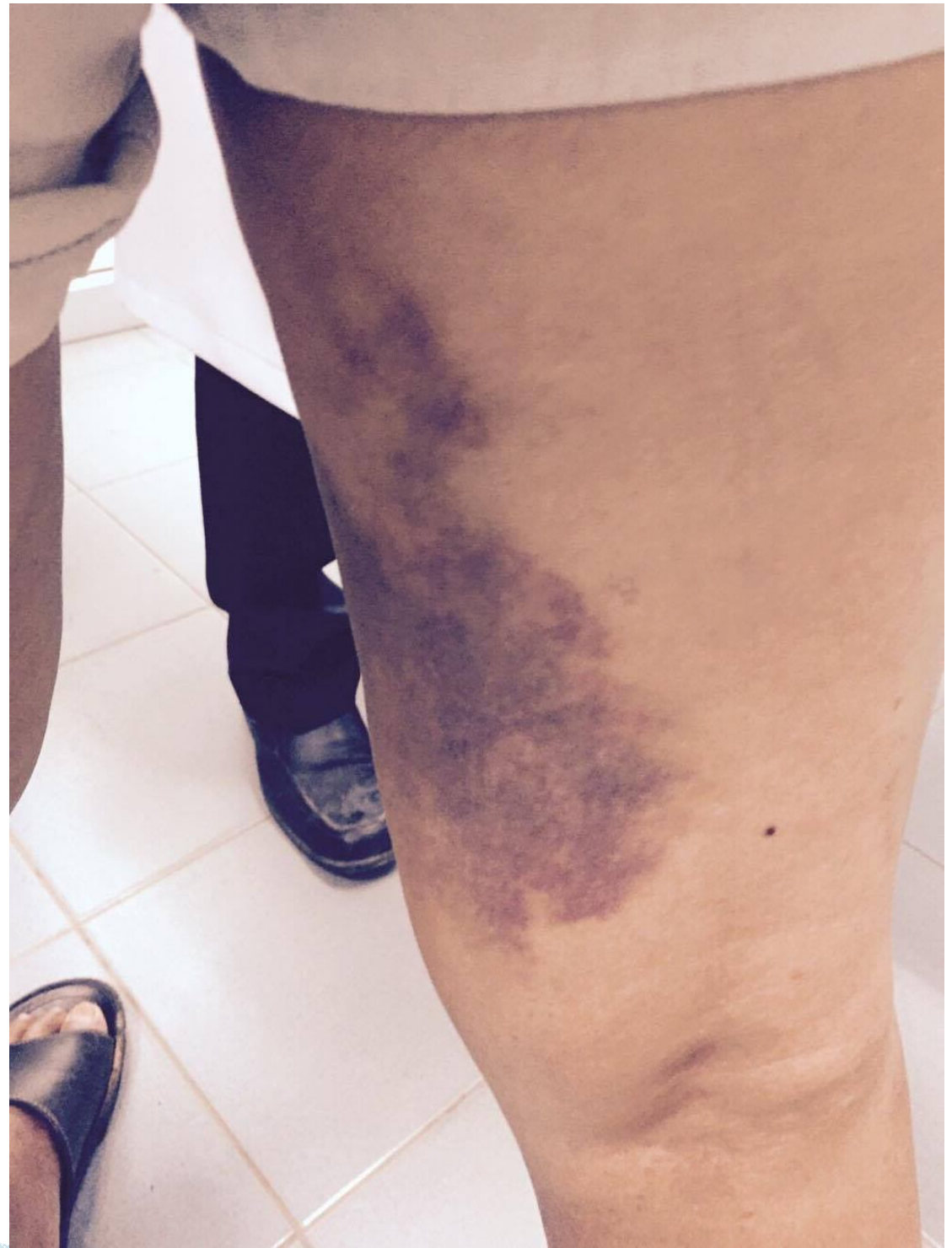

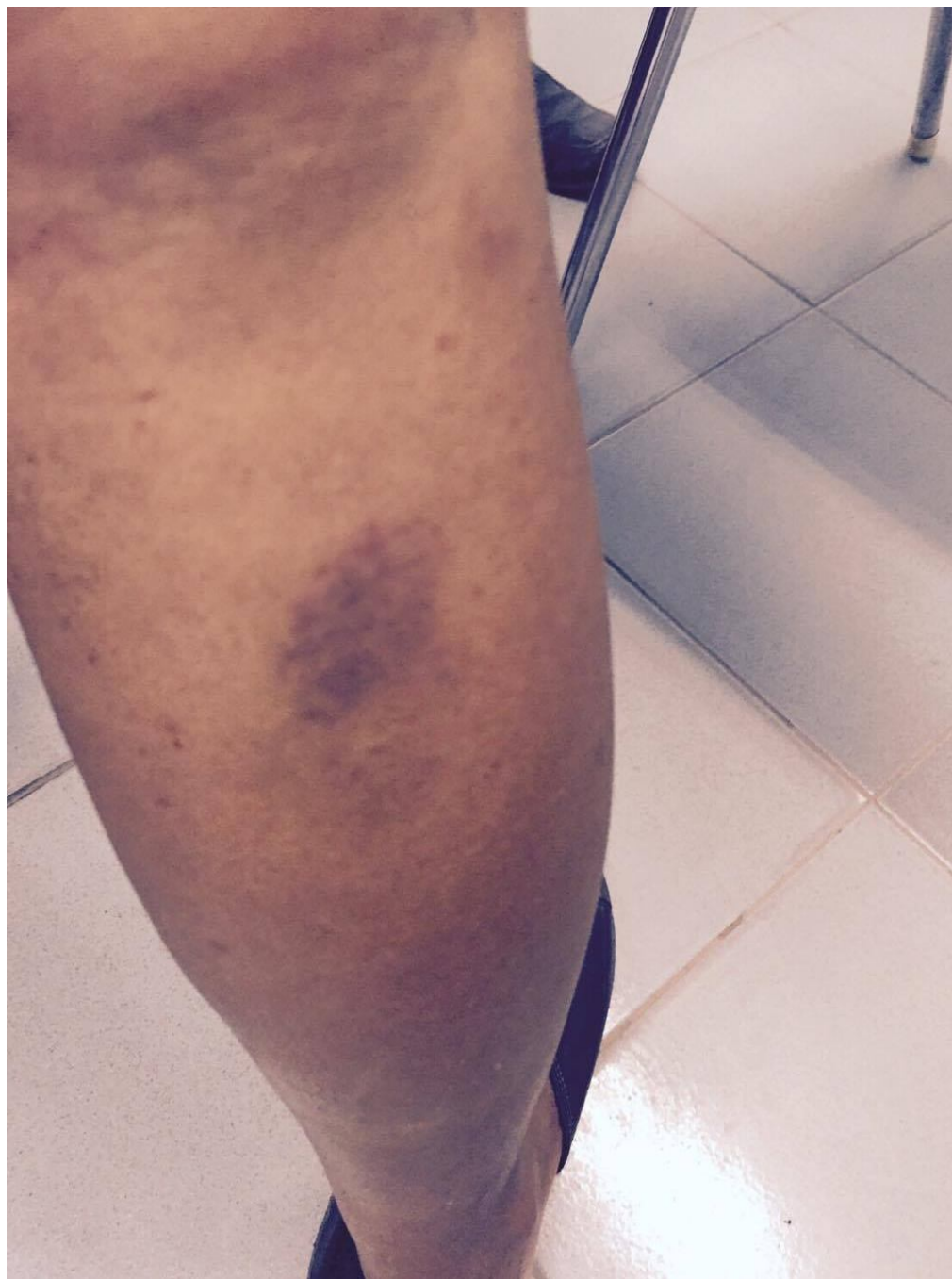

**Drug induced purpura**